

CERTIFICADO DE CUMPLIMIENTO A SATISFACCIÓN DEL OBJETO DEL CONTRATO

EL SUPERVISOR DEL CONTRATO

CERTIFICA:

Que el/la Señora, **MARIA DANIELA CAMPO SARRIA**, identificado/a con Cédula de Ciudadanía No. **1192766294**, cumplió con el **100%** de las actividades del objeto del contrato No. 1130 del 2023, durante el periodo comprendido entre el 03 de MARZO de 2023 y el 31 de ABRIL de 2024.

Es de advertir que al contratista **NO** se le ha realizado seguimiento contractual.

VIÁTICOS:

Así mismo se certifica que verificada la legalización por concepto de viáticos, el contratista **SI se encuentra** al día por este concepto.

La siguiente certificación se expide, con el fin de dar continuidad al trámite de contratación de el / la señor, **MARIA DANIELA CAMPO SARRIA**, a los 30 días del mes de ABRIL del año 2024.

Nota: en caso de diligenciar la casilla de "Se le realizó seguimiento", se deberá presentar un informe ejecutivo donde se detalle el motivo del seguimiento contractual; en caso de tener pendiente legalización de viáticos, NO se dará trámite al contrato.



CARLOS ARTURO RUIZ ROMERO
Coordinador tecnológico y administrativo
SUPERVISOR

Villacolombia

CENTRO MEDICO SAS.

LABORATORIO CLÍNICO

NIT. 900.787773-7

Nombre **DANIELA SARRIA**
C.C. 1192766294
Fecha ABRIL 06/2024

Edad 23 AÑOS
Registro 80355

PRUEBA INMUNOLOGICA DE EMBARAZO

RESULTADO:

POSITIVO

MUESTRA: SUERO

Atentamente,


Luz Stella Gil P.
BACTERIOLOGA
U. Católica Manizates
Registro 23277

"Pensamos en su bienestar y economía, su salud nos interesa"

Email: cmv_colombia@hotmail.com

Calle 52 No 12C-33 Tels: 318-472-8871 - 445-15-49 - 441-79-44 Cali -Colombia.

**Dr. ADOLFO OVIEDO GUERRA
MEDICO RADIOLOGO
UNIVERSIDAD AUTONOMA DE MEXICO**

PACIENTE: MARIA DANIELA CAMPO S.
ESTUDIO: T V
DOCUMENTO: 1192766294
FECHA: ABRIL 8 DE 2024
TEL: 3138737633

SACO GESTACIONAL EN POSICION FUNDICA NORMAL BUENA REACCION
CORIOIDESIDUAL NO HEMORRAGIA SUBCORIONICA.
EL SACO MIDE 32X30 MMS

EMBRION VIVO UNICO
EL EMBRION VIVO MIDE 17.2
EL CEREBRO EMBRIONARIO PRESENTA IMAGEN ANECOICA DE 3X4 MMS
CORRESPONDE A ROMBENCEFALO ESTRUCTURA NORMAL DEL DESARROLLO.
SACO DE YOLK 3 MMS NORMAL HASTA 5-6 MMS

EMBRIOCARDIA POSITIVA.
FLUJO DOPPLER EMBRIONARIO POSITIVO.

EMBARAZO: 8.1 SEMANAS
PARTO: NOVIEMBRE 16

UTERO NO MIOMAS
OVARIOS NO QUISTES

ATT: DR. ADOLFO OVIEDO G.
MD. RADIOLOGO



RAYOS X.-MAMOGRAFIA-ECOGRAFIA-ESCANOGRAFIA

CENTRO MEDICO VILLACOLOMBIA

Calle 52 No 12 C - 33

Tel: 442 24 17 - 441 79 44 - 444 58 45

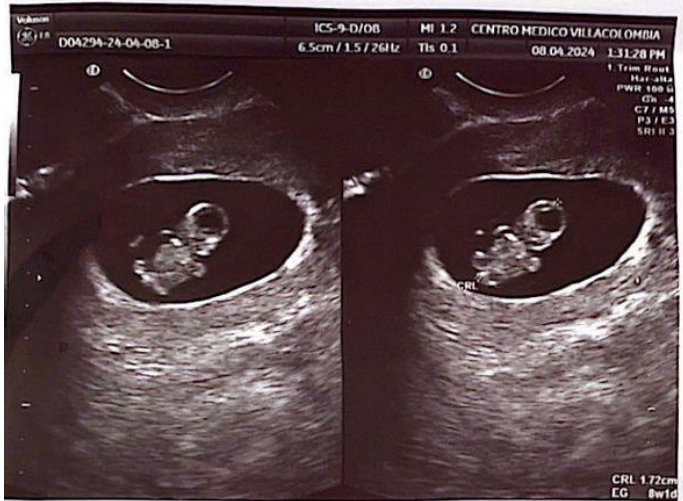
Cali - Valle



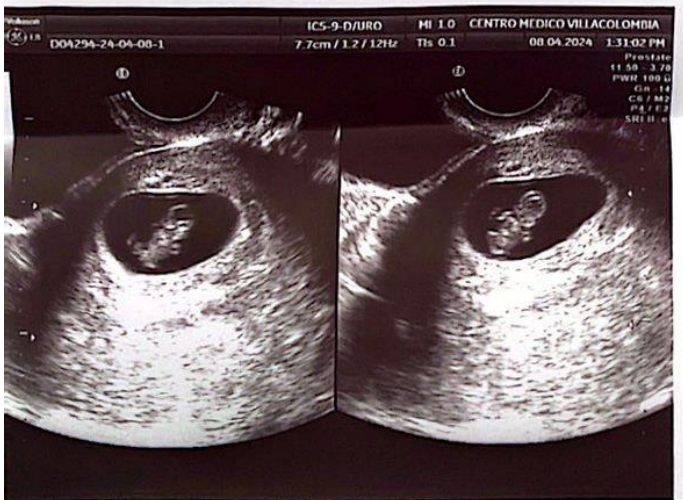


O GUERRA
OLOGO
MA DE MEXICO

ORMAL BUENA REACCION
VICA.



V ANECOICA DE 3X4 MMS
LA NORMAL DEL DESARROLLO.
IS



RAFIA-ESCANOGRAFIA
VILLACOLOMBIA
12 C - 33
79 44 - 444 58 45
alle

